



Axis Scientific Trachea & Bronchial Tree

A-106838

Right Upper Lobar Bronchus

1. Apical Segmental Bronchus
2. Anterior Segmental Bronchus
3. Posterior Segmental Bronchus

Right Middle Lobar Bronchus

4. Lateral Segmental Bronchus
5. Medial Segmental Bronchus

Right Lower Lobar Bronchus

6. Superior Segmental Bronchus
7. Medial Basal Segmental Bronchus
8. Anterior Basal Segmental Bronchus
9. Lateral Basal Segmental Bronchus
10. Posterior Basal Segmental Bronchus

Left Upper Lobar Bronchus

1. & 2. Apicoposterior Segmental Bronchus
3. Anterior Segmental Bronchus
4. Superior Lingular Bronchus
5. Inferior Lingular Bronchus

Left Lower Lobar Bronchus

6. Superior Segmental Bronchus
7. Medial Basal Segmental Bronchus
8. Anterior Basal Segmental Bronchus
9. Lateral Basal Segmental Bronchus
10. Posterior Basal Segmental Bronchus

Anterior View





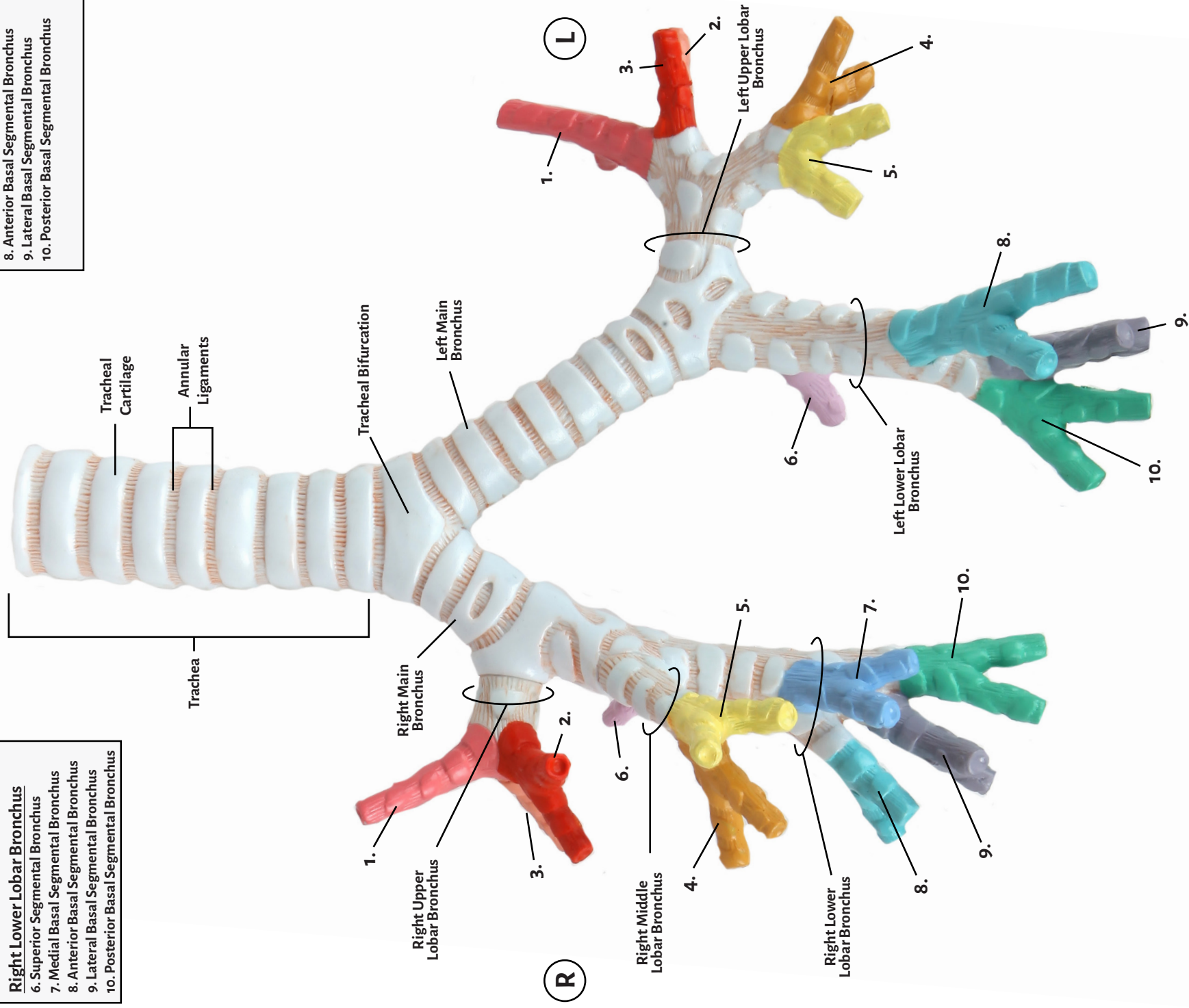

Right Upper Lobar Bronchus

1. Apical Segmental Bronchus
2. Anterior Segmental Bronchus
3. Posterior Segmental Bronchus

Right Middle Lobar Bronchus

4. Lateral Segmental Bronchus
5. Medial Segmental Bronchus

Right Lower Lobar Bronchus

6. Superior Segmental Bronchus
7. Medial Basal Segmental Bronchus
8. Anterior Basal Segmental Bronchus
9. Lateral Basal Segmental Bronchus
10. Posterior Basal Segmental Bronchus

Left Upper Lobar Bronchus

1. & 2. Apicoposterior Segmental Bronchus
3. Anterior Segmental Bronchus
4. Superior Lingular Bronchus
5. Inferior Lingular Bronchus

Left Lower Lobar Bronchus

6. Superior Segmental Bronchus
7. Medial Basal Segmental Bronchus
8. Anterior Basal Segmental Bronchus
9. Lateral Basal Segmental Bronchus
10. Posterior Basal Segmental Bronchus

